# Retalho cutâneo de transposição e rotação

Na edição passada publicamos o artigo “Retalhos cutâneos – Os retalhos cutâneos são a melhor maneira de fechar feridas cirúrgicas extensas preservando a estética e a função”. Para dar continuidade à seqüência, nesta edição, o Dr. Hamilton Stolf nos enviou um exemplo de Retalho de transposição e rotação para fechamento de ferida cirúrgica na região frontal

## Veja passo a passo:



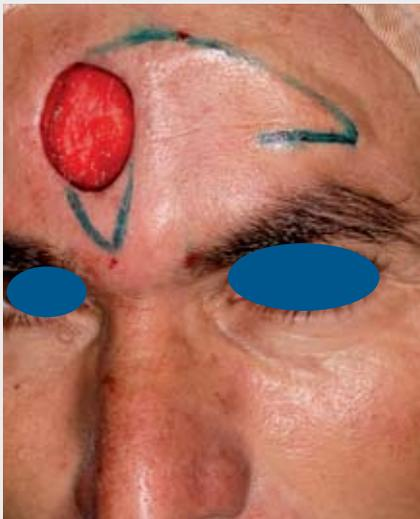

**1.** Ferida cirúrgica a ser fechada e marcação do retalho a ser transposto.



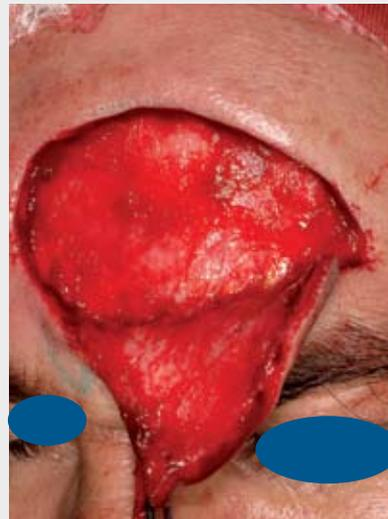

**2.** Incisão e descolamento do retalho cutâneo.



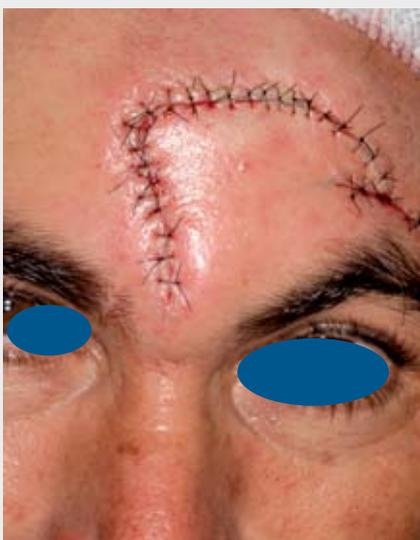

**3.** Sutura por planos com pontos isolados na pele. Notar a manutenção da linha superior de sutura paralela às linhas da sobrancelha e linhas de expressão da frente.



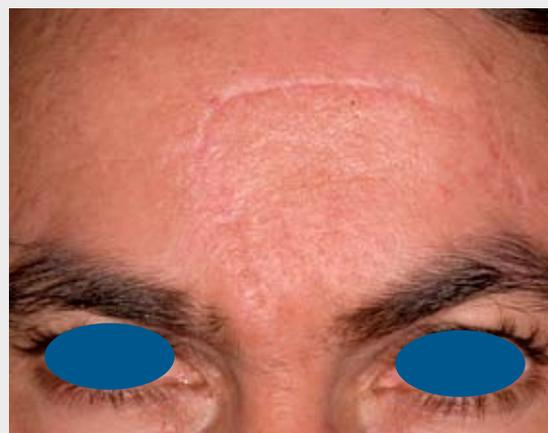

**4.** Aspecto final com excelente reconstituição estética e funcional. ✓

### PARTICIPE:

🔥 NESTA EDIÇÃO NÃO FOI PUBLICADO CASO CIRÚRGICO DE DIFÍCIL SOLUÇÃO. Os serviços credenciados podem mandar textos para publicação no e-mail [imprensa@sbcd.org.br](mailto:imprensa@sbcd.org.br). Contamos com a participação de todos.